SMC 내시경 퀴즈 27회

성균관대학교 의과대학 내과 이준행

Q27-1. 소견과 진단은?



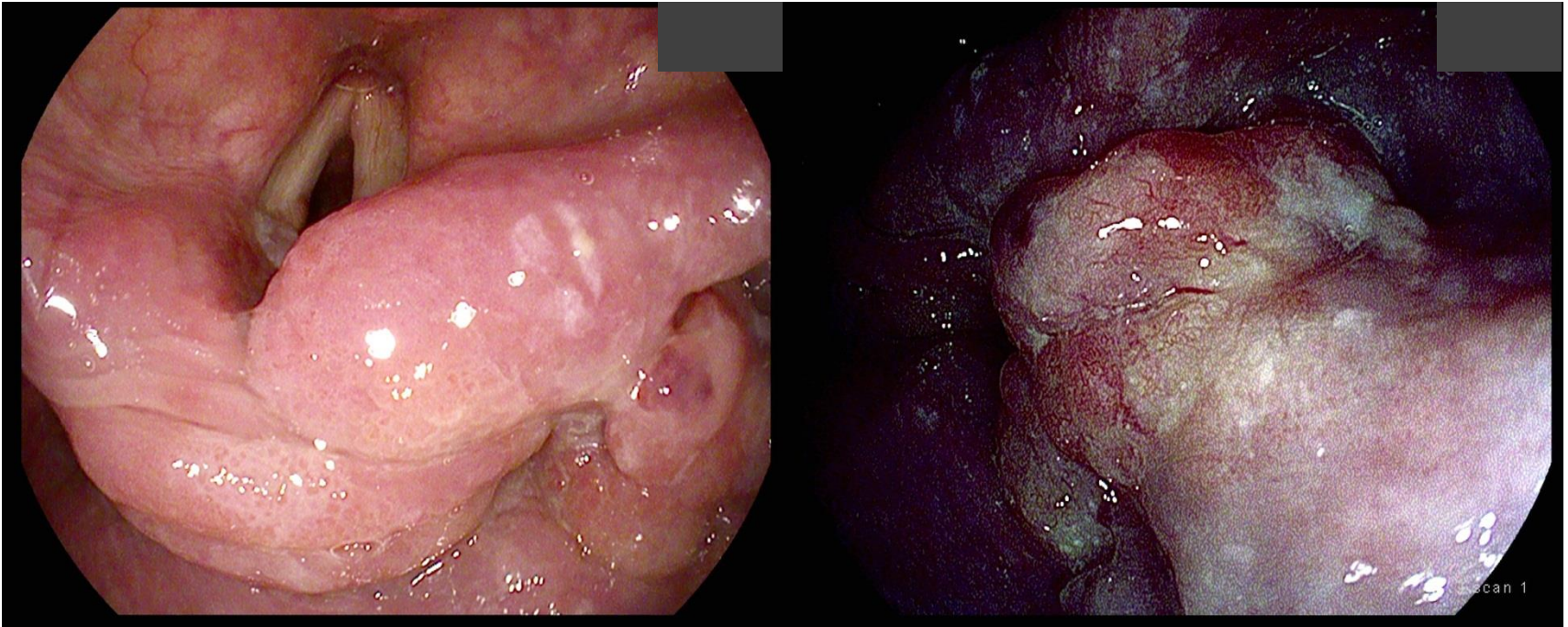

**Q27-2. 소견과 진단은? Depth of invasion
은?**



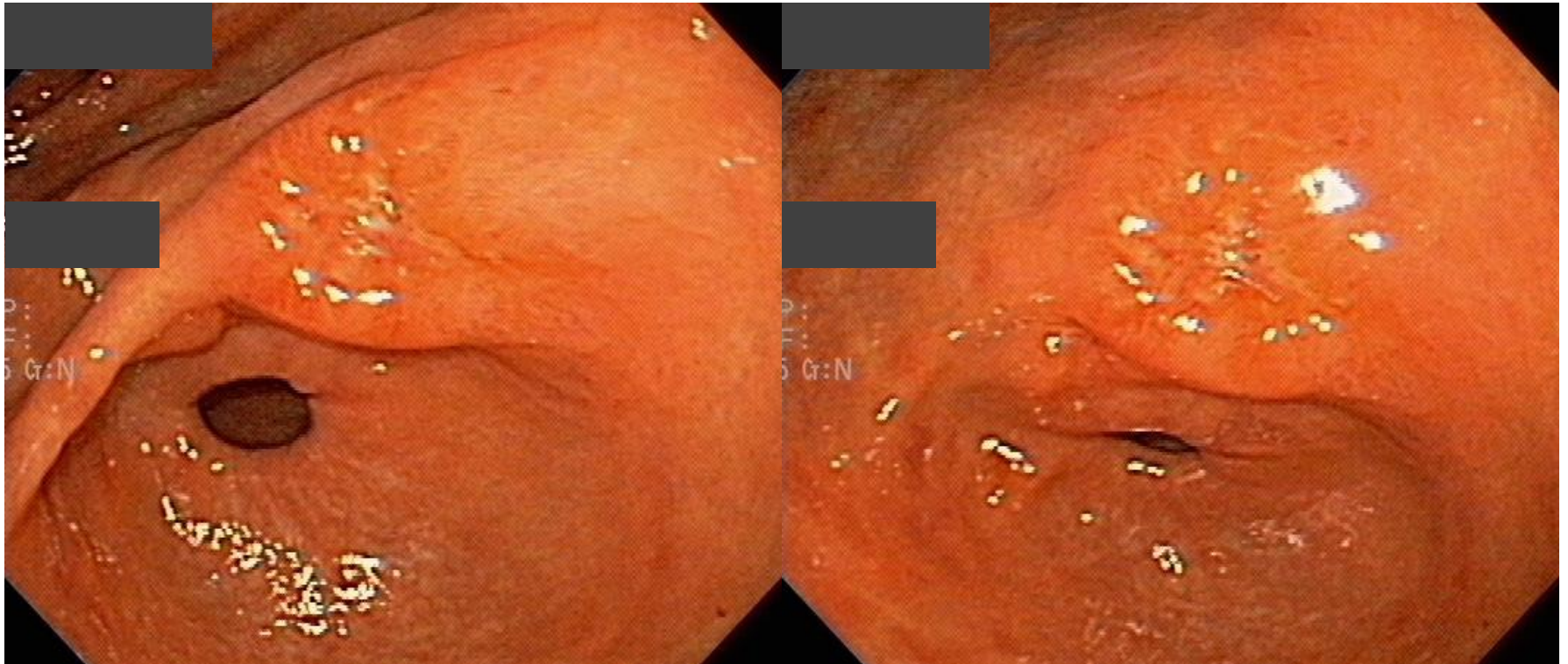

**Q27-3. 위암환자의 복강경입니다.
소견과 진단은?**



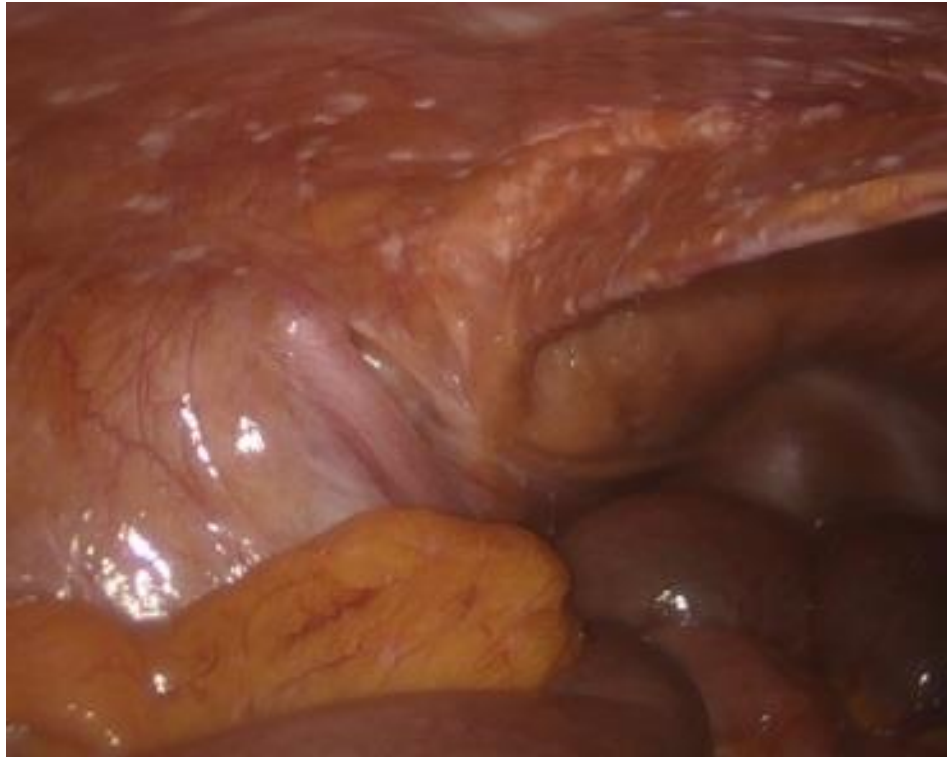

Q27-4. 십이지장입니다. 소견과 진단은?



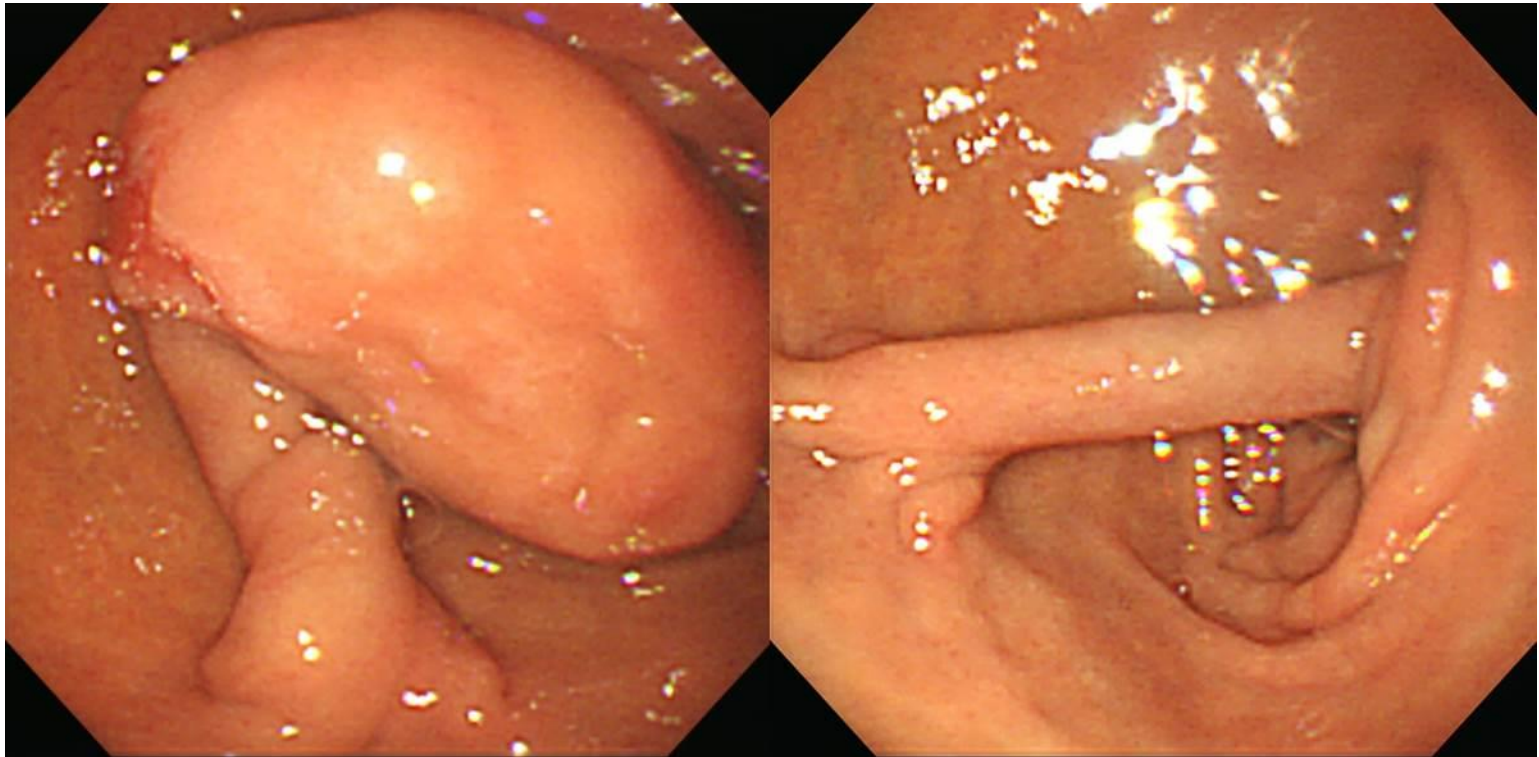

Q27-5. 급성 설사. 대장입니다. 소견과 진단은?





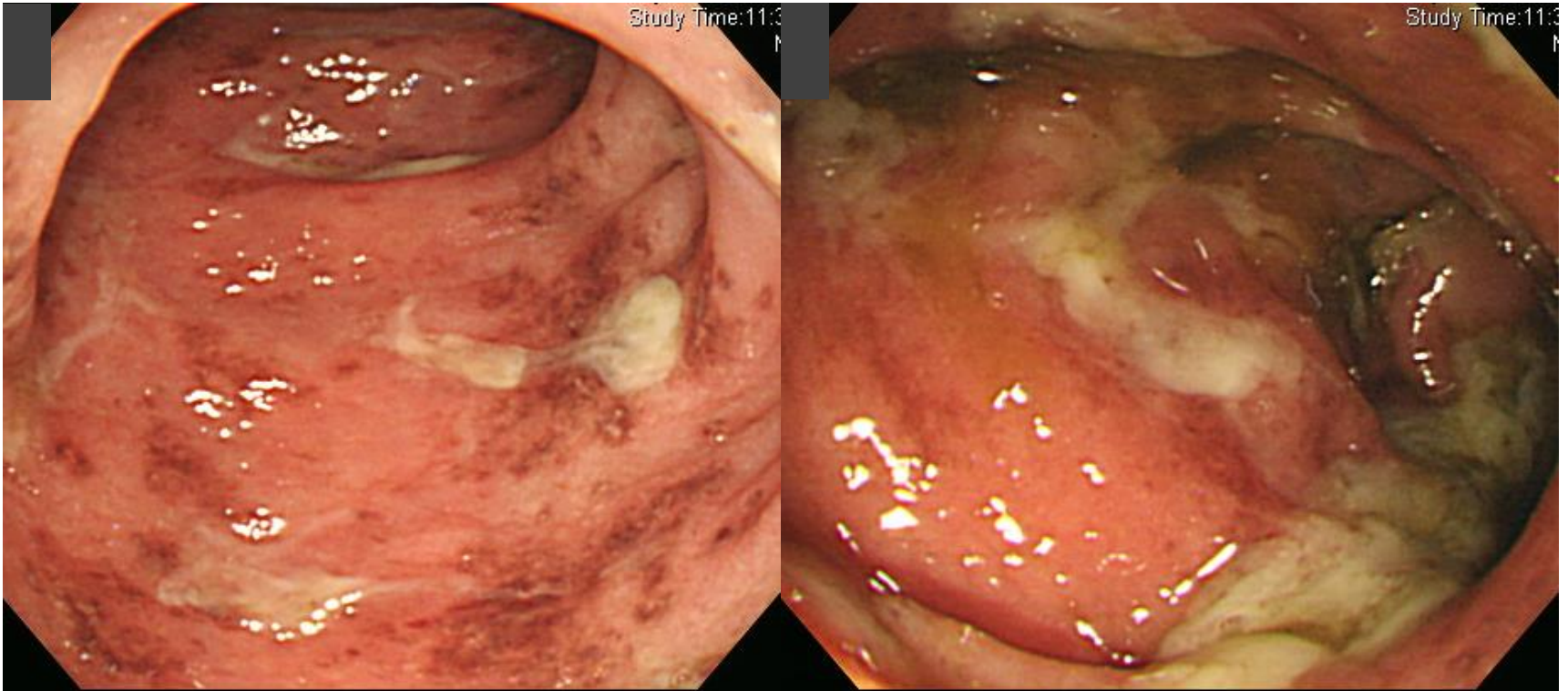

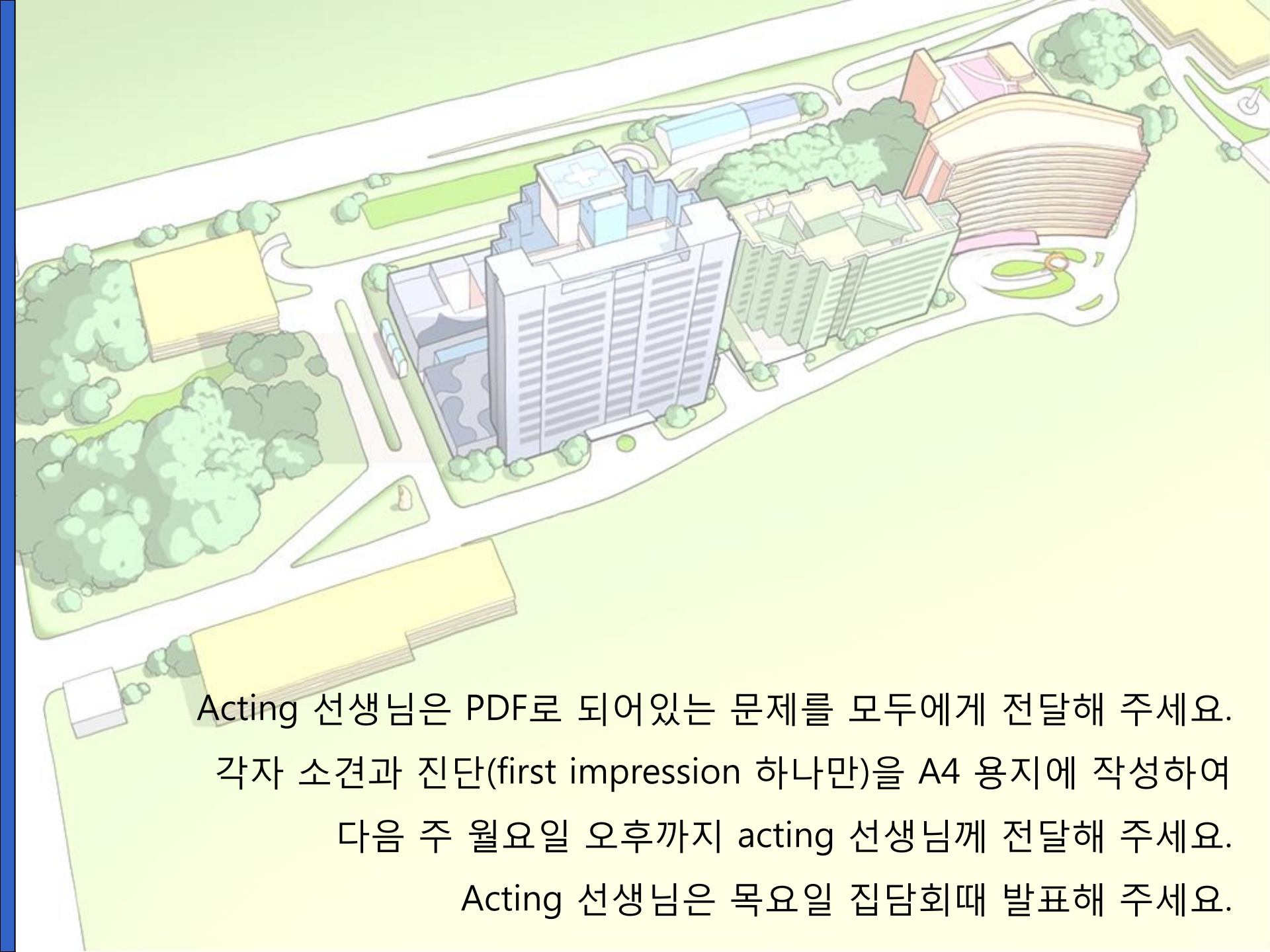

Acting 선생님은 PDF로 되어있는 문제를 모두에게 전달해 주세요.
각자 소견과 진단(first impression 하나만)을 A4 용지에 작성하여
다음 주 월요일 오후까지 acting 선생님께 전달해 주세요.
Acting 선생님은 목요일 집담회때 발표해 주세요.